



Sociedad Española
de Reumatología -
Colegio Mexicano
de Reumatología

Reumatología Clínica

www.reumatologiaclinica.org



Caso clínico

Vasculitis IgA (púrpura de Schönlein-Henoch) hemorrágico-ampollosa, ¿tiene peor pronóstico?



Julia Alonso de la Hoz^{a,*}, Carmen Eugenia Martínez Antequera^b, Beatriz Fernández Manso^a,
Lucía Llorente Otones^a y Jaime de Inocencio Arocena^{b,c}

^a Servicio de Pediatría, Hospital Universitario de Fuenlabrada, Fuenlabrada, Madrid, España

^b Unidad de Reumatología Pediátrica, Hospital Universitario 12 de Octubre, Madrid, España

^c Departamento de Salud Pública y Materno-Infantil, Universidad Complutense de Madrid, Madrid, España

INFORMACIÓN DEL ARTÍCULO

Historia del artículo:

Recibido el 1 de mayo de 2020

Aceptado el 8 de julio de 2020

On-line el 4 de septiembre de 2020

Palabras clave:

Informes de casos

Niño

Bulas hemorrágicas

Púrpura de Schönlein-Henoch

Vasculitis

Leucocitoclástica

R E S U M E N

La forma hemorrágico-ampollosa de la vasculitis IgA (VIgA) o púrpura de Schönlein-Henoch, es una de las presentaciones menos frecuentes de la enfermedad en pacientes pediátricos (<2%). Cursa con una afectación cutánea muy llamativa que, con frecuencia, motiva ingresos hospitalarios y tratamiento con corticoides a dosis elevadas, incluso con inmunosupresores. Sin embargo, la revisión de la literatura realizada no sugiere que su pronóstico sea distinto al de otras formas de VIgA, lo que sí parece es que depende de la afectación orgánica existente.

Se presenta el caso de una niña de 5 años que resulta muy representativo. Fue diagnosticada de VIgA hemorrágico-ampollosa, desarrollando lesiones ampollosas 4 días después de la aparición de las lesiones purpúricas. En ningún momento precisó tratamiento antiinflamatorio ni inmunosupresor, resolviéndose las lesiones 14 días después, sin complicaciones significativas.

© 2020 Elsevier España, S.L.U. y

Sociedad Española de Reumatología y Colegio Mexicano de Reumatología. Todos los derechos reservados.

Hemorrhagic Bullous IgA Vasculitis (Schönlein-Henoch purpura), Does it Have a Worse Prognosis?

A B S T R A C T

Haemorrhagic bullous form of IgA vasculitis (IgAV), or Schönlein-Henoch purpura, is an unusual presentation of the disease in paediatric patients (<2%). Blistering eruptions can sometimes be very striking, leading to hospital admissions and administration of high-dose steroids and even immunosuppressants. Review of the literature, however, does not suggest that this clinical form carries a worse prognosis than the other forms of IgAV. In fact, the prognosis of the disease depends on the organic involvement.

We present the case of a 5-year-old girl that is very representative. She developed palpable purpura and four days later the skin lesions evolved into blistering lesions. She did not receive any anti-inflammatory nor immunosuppressive treatment and the lesions spontaneously subsided within 14 days. She did not develop any extracutaneous nor systemic involvement.

© 2020 Elsevier España, S.L.U. and Sociedad Española de Reumatología y Colegio Mexicano de Reumatología. All rights reserved.

Keywords:

Case reports

Child

Haemorrhagic bullae

Schönlein-Henoch purpura

Vasculitis

Leukocytoclastic

Introducción

La vasculitis IgA (VIgA) o púrpura de Schönlein-Henoch, es la vasculitis más frecuente en la infancia¹⁻⁷. La manifestación cutánea característica, requerida para su diagnóstico⁸, es la púrpura palpable de predominio en miembros inferiores^{2-7,9}, aunque también puede cursar con vesículas y ampollas hemorrágicas⁴⁻⁷.

* Autor para correspondencia.

Correo electrónico: nereida000@msn.com (J. Alonso de la Hoz).

Tabla 1
Revisión de la literatura de los pacientes pediátricos diagnosticados de vasculitis IgA hemorrágico-ampollosa

Autores	Nº de casos revisados	Nº de casos revisados no incluidos por otros autores	Nº casos nuevos comunicados	Sexo	Edad media (años)	Tratamiento sintomático	Corticoterapia o inmunosupresores	Evolución sin tratamiento	Evolución con tratamiento
<i>Maguiness et al, 2010</i> ⁴	14	-----	-----	Mujer: 36%	6.9	42%*	58%*	-	-
	14	-----	-----	-	-----	-----	-----	-----	-----
		---	6	Mujer: 50%	10	33%	67%	-	-
<i>Trapani et al, 2010</i> ⁶		-----	-----	Mujer: 50%	7.6	37%	63%	-	-
	17	-----	-----	-	-----	-----	-----	-----	-----
		---	3	Mujer: 67%	9	33%	67%	Resolución: 100%	- Lesiones cutáneas residuales: 50%
<i>Allali et al, 2016</i> ⁵	0	0	1	Varón	5	-	100%	-	Resolución: 50%
<i>Hooper et al, 2016</i> ⁹	0	0	1	Varón	9	-	100% (clobetasona tópica)	-	Resolución: 100%
<i>Ramelli et al, 2017</i> ¹	39	6	-	Mujer: 83%	7.9	-	-	-	-
<i>Su et al, 2018</i> ²		27		Mujer: 52%	7.4	33%	67%	- Resolución: 67%	- Resolución: 67%
	38	-----	-----	-----	-----	-----	-----	- Lesiones cutáneas residuales: 22%	- Lesiones cutáneas residuales: 28%
		---	1	Varón	15	-	100%	- Recurrencia: 11%	- Hematuria/proteinuria: 17%
		-----	-----	-	-----	-----	-----	-----	-----
		---						-	Lesiones cutáneas residuales: 100%
<i>Mauro et al, 2019</i> ⁷	0	0	1	Mujer	11	-	100%	-	Resolución: 100%
<i>Nothhaft et al, 2019</i> ³	39	0	1	Varón	5	-	100%	-	Lesiones cutáneas residuales: 100%
<i>Caso actual, 2020</i>		0	1	Mujer	5	100%	-	Lesiones cutáneas residuales: 100%	-

* Los autores no tenían información del tratamiento de 2 de los 14 paciente comunicados.



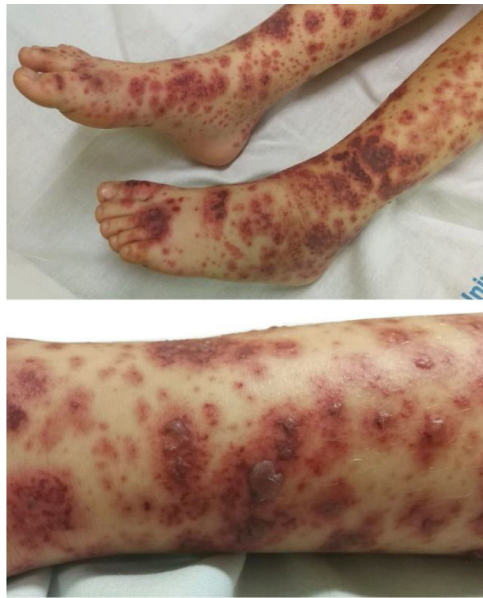

Figura 1. Lesiones purpúricas con ampollas hemorrágicas en extremidades inferiores.

Estas lesiones son mucho menos frecuentes en niños (<2%)^{1,4,6,9}, que en adultos, habiéndose descrito en menos de 90 pacientes pediátricos; por ello, generalmente no se comunica más de un caso nuevo por publicación (tabla 1).

Con frecuencia se le atribuye un peor pronóstico, lo que motiva mayores tasas de hospitalización y la administración de tratamientos más agresivos como metilprednisolona IV e inmunosupresores. Dado que estas lesiones pueden aparecer en el contexto de la VIgA, sin correlacionarse con un peor pronóstico^{1-4,6}, es importante saber reconocerla para diferenciarla de otras entidades con presentaciones similares, pero con pronóstico grave^{2,6}.

Observación clínica

Niña de 5 años de edad, sana, que 24 h después de iniciar fiebre, tos y rinorrea, comienza con lesiones purpúricas en glúteos y miembros inferiores. Es evaluada en su hospital de referencia donde, tras la toma de constantes y completar estudio con analítica sanguínea (hemograma, coagulación, bioquímica, reactantes de fase aguda) y urinaria (sistemático de orina), es diagnosticada de VIgA, sin complicaciones. En el tercer día de evolución comienza con dolor abdominal y tumefacción de rodillas y tobillos presentando 24 h después ampollas hemorrágicas. Es valorada a las 72 h por reumatología pediátrica, objetivándose lesiones purpúricas y ampollas hemorrágicas en miembros inferiores (fig. 1). La tensión arterial y el sistemático de orina se mantienen sin alteraciones.

Es diagnosticada de VIgA hemorrágico-ampollosa, realizándose controles periódicos de tensión arterial y tiras reactivas de orina, que no presentan alteraciones durante el seguimiento. Se mantiene actitud expectante, no precisando asociar corticoides ni inmunosupresores. Las lesiones desaparecen a los 14 días.

Es valorada por última vez en consulta 6 meses después del inicio del cuadro, la paciente permanece asintomática, presentando solo alguna lesión hiperpigmentada residual en la zona distal de miembros inferiores.

Discusión

La VIgA hemorrágico-ampollosa es una entidad poco frecuente en niños, siendo, por el contrario, relativamente frecuente en

adultos. Es fundamental conocer su existencia para poder diferenciarla de otros procesos que cursan con lesiones cutáneas similares y que sí son graves, como el eritema multiforme, las toxicodermias (necrólisis epidérmica tóxica), las infecciones (impétigo ampolloso, síndrome de escaldadura estafilocócica), las enfermedades autoinmunes (pénfigo) y las enfermedades genéticas (epidermolisis bullosa)^{3,9}. Si existen dudas diagnósticas se puede realizar una biopsia cutánea¹, aunque hay autores que defienden que, con clínica típica, como en nuestro caso, no es necesario^{3,6,9}. Característicamente, las ampollas aparecen menos de 14 días después del inicio de la púrpura (mediana 4 días)¹ y se resuelven en 2-4 semanas^{1,6}. No existe consenso acerca de su tratamiento^{2,5,7}, el cual tampoco se aborda en el Consenso Europeo¹⁰, salvo que exista afectación renal¹⁰. La mayoría de autores coincide en que mantener una actitud expectante es una buena opción^{2-4,9}, sobre todo en pacientes con buen estado general, pues el tratamiento antiinflamatorio ayuda a controlar los síntomas, pero no parece reducir el riesgo de daño renal, recaídas ni secuelas¹. En algunos pacientes con afectación cutánea extensa o dolor abdominal severo se han utilizado corticoides^{2,3}, azatioprina^{2,3,6}, colchicina^{3,5}, dapsona^{2,3} e inmunoglobulinas⁷, con una eficacia variable^{2-4,7}; sin embargo, estos pacientes parecen tener una tasa similar de lesiones cutáneas residuales^{2,3}. En este sentido se ha descrito que hasta un 25% de pacientes con formas ampollosas presenta hiperpigmentación cutánea, como le sucedió a nuestra paciente, y/o cicatrices residuales^{2,3}, lo que es inhabitual en otras formas de VIgA.

Conclusiones

La forma hemorrágico-ampollosa de la VIgA no suele asociar un peor pronóstico ni precisa un tratamiento diferente del de las formas habituales de la misma.

Conflicto de intereses

Los autores declaran no tener ningún conflicto de intereses.

Bibliografía

- Ramelli V, Lava SAG, Simonetti GD, Bianchetti MG, Ramelli GP, Milani GP. Blistering eruptions in childhood Henoch-Schönlein syndrome: A systematic review of the literature. *Eur J Pediatr*. 2017;176:487–92.
- Su HW, Chen CY, Chiou YH. Hemorrhagic bullous lesions in Henoch-Schönlein purpura: A case report and review of the literature. *BMC Pediatrics*. 2018;18:157–62.
- Nothhaft M, Klepper J, Kneitz H, Meyer T, Hamm H, Morbach H. Hemorrhagic Bullous Henoch-Schönlein Purpura: Case Report and Review of the Literature. *Front. Pediatr*. 2019;6:413–9.
- Maguiness S, Balma-Mena A, Pope E, Weinstein M. Bullous Henoch-Schönlein Purpura in Children: A Report of 6 Cases and Review of the Literature. *Clin Pediatr*. 2010;49:1033–7.
- Allali S, Fraitag S, Terrier B, Bodemer C, Chalumeau M. Efficacy of colchicine in a child with relapsing bullous Henoch-Schönlein purpura. *Eur J Pediatr*. 2016;175:147–9.
- Trapani S, Mariotti P, Resti M, Nappini L, de Martino M, Falcini F. Severe hemorrhagic bullous lesions in Henoch Schonlein purpura: Three pediatric cases and review of the literature. *Rheumatol Int*. 2010;30:1355–9.
- Mauro A, Mauro S, Rega R, Martemucci L, Sottile R. Successful treatment of hemorrhagic bullous Henoch-Schonlein purpura with intravenous immunoglobulins. *Pediatr Dermatol*. 2019;36:34–6.
- Ozen S, Marks SD, Brogan P, Groot N, de Graeff N, Avcin T, et al. European consensus-based recommendations for diagnosis and treatment of Immunoglobulin A vasculitis – The SHARE initiative. *Rheumatology (Oxford)*. 2019;58:1607–16.
- Hooper JE, Lee C, Hindley D. Case report: Bullous Henoch-Schönlein purpura. *Arch Dis Child*. 2016;101:124.
- Ozen S, Pistorio A, Iusan SM, Bakaloglu A, Herlin T, Brik R, et al. EULAR/PRINTO/PReS criteria for Henoch-Schönlein purpura, childhood polyarteritis nodosa, childhood Wegener granulomatosis and childhood Takayasu arteritis: Ankara 2008 Part II: Final classification of childhood vasculitides. *Ann Rheum Dis*. 2010;69:798–806.